

Informe de ECG

ID del paciente: 2026072107140200001
Nombre: ELADIO ROBERTO ORRALA LINO

HR	: 44	bpm
Pd	: 120	ms
PR	: 188	ms
QRS	: 94	ms
QT/QTc	: 456 / 428	ms
P/QRS/T	: 53/ 65/ 74	°
RV5/SV1	: 2,561 / 0,840	mV
RV5+SV1	: 3,401	mV
RV6/SV2	: 0,000 / 0,000	mV

Código de Minnesota :

Resultado del diagnóstico : Bradicardia sinusal Ritmo de
demanda Anteroseptal elevación ST ~ es inespecífico
ECG anormal

Informe confirmado por :



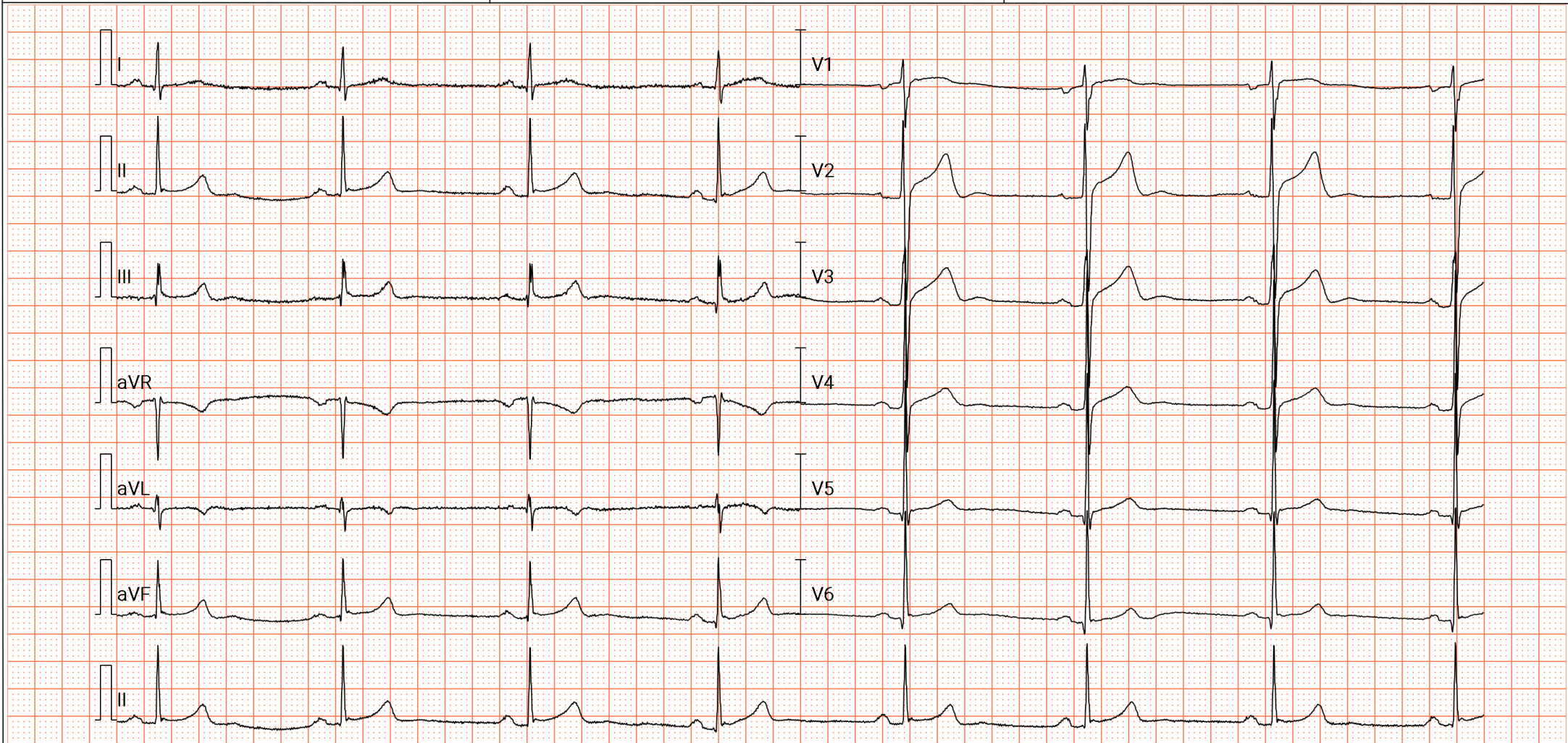

25mm/s 10mm/mV AC 50Hz LP 100Hz ADS 0.67Hz NeoECG T V1.1.9.13 Glasgow V30.4.0 Examen 2026-07-21 07:44:41

¡Solo para referencia clínica!