Informe de ECG

ID del paciente:2026081807411200002 Nombre:EFREN AGUSTIN ARAGUINDI ZAMBRANO	HR	: 49	bpm	Código de Minnesota : Resultado del diagnóstico : Bradicardia sinusal ~ con PVC(s) Bloque de rama de paquete derecho Infarto Anteroseptal - edad indeterminada Posible infarto lateral - edad indeterminada Anormalidad inferior de la onda T ~ es inespecífico ECG anormal Informe confirmado por :
	Pd	: 60	ms	
	PR	: 132	ms	
	QRS	: 156	ms	
	QT/QTc	: 508 / 488	ms	
	P/QRS/T	: 39/ -8/ -71	°	
	RV5/SV1	: 0,545 / 0,692	mV	
	RV5+SV1	: 1,237	mV	
	RV6/SV2	: 0,000 / 0,000	mV	



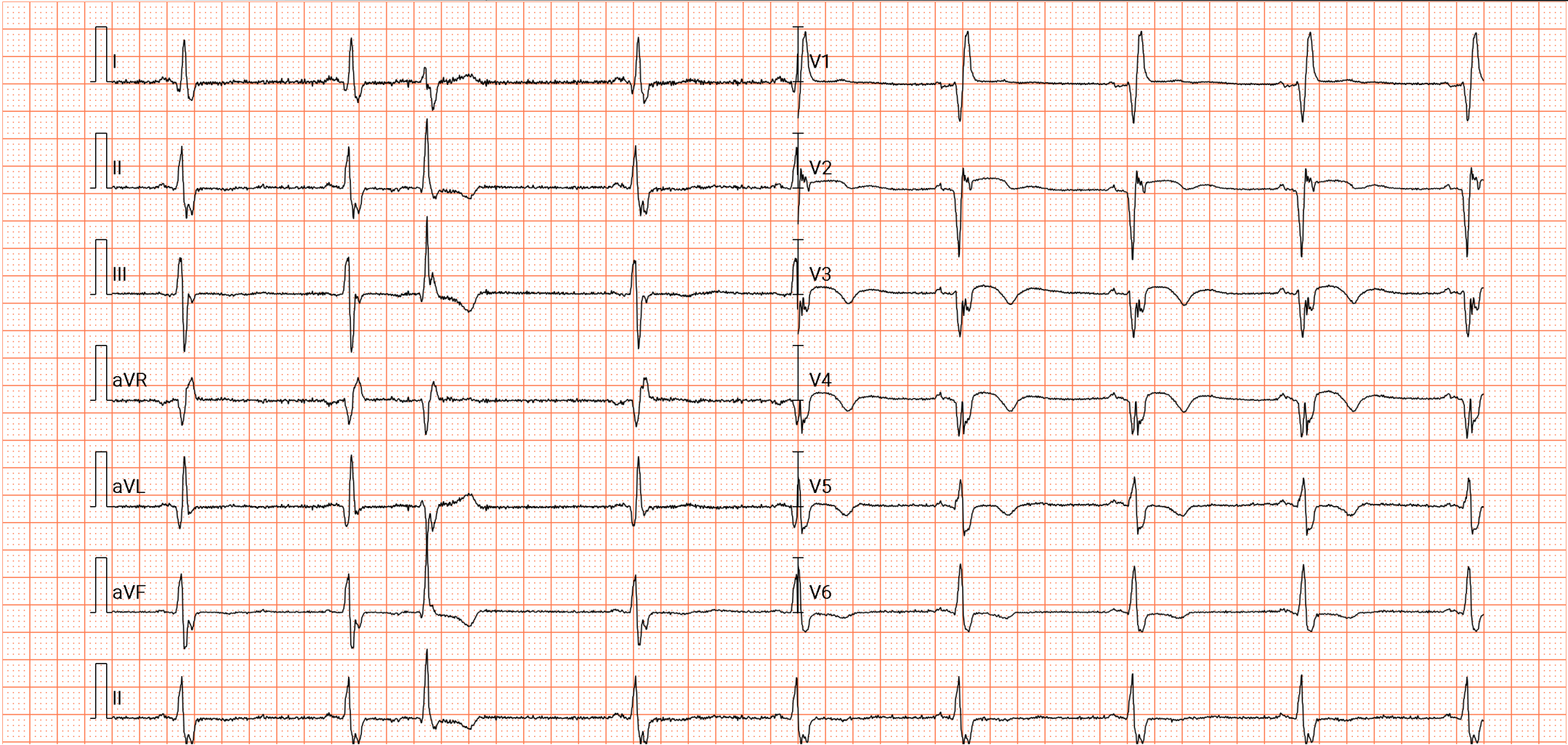

25mm/s 10mm/mV AC 50Hz LP 100Hz ADS 0.67Hz NeoECG T V1.1.9.13 Glasgow V30.4.0 Examen 2026-08-18 14:22:26

¡Solo para referencia clínica!